



Röntgenuntersuchung auf Hüftgelenksdysplasie

Alliance Cynologie International (ACI e.V.)

Alliance Cynologie
International (ACI) e.V.

Neuer Weg 9
64757 Rothenberg
Tel: 0173-2560983
www.aciev.de
info@carev.de

Besitzer: Tatjana Wornath Adresse: Schulstr. 2, 57614 Borod

Der/die Besitzer/in versichert, daß an dem Hund keine die Gelenke betreffenden oder beeinflussenden Operationen vorgenommen wurden. Er versichert, daß die Identität mit der vorgelegten Ahnentafel übereinstimmt. Er ist einverstanden, daß die Röntgenbilder zur Auswertung dem vom Verein bestimmten Gutachter übermittelt werden, das Ergebnis der Auswertung dem Verein mitgeteilt wird und die Bilder und Formulare beim Verein archiviert werden. Er ist einverstanden, die Kosten für die Auswertung zu begleichen.
Datum, Unterschrift: 26.11.25 T. Wornath

Angaben zum Hund

Name: Eyota v. Stamm d. roten Grabelle Farbe: liver
Rasse: Flat Coated Retriever Chipnummer: 276098109041674
Wurfstag: 6.5.2024 Zuchtbuchnummer: 24-104073 1226V
Geschlecht: ♀ Röntgendatum: 26.11.2025

Der/die Tierarzt/Tierärztin versichert, daß die Identität des Hundes anhand der Chipnummer überprüft wurde und mit der vorgelegten Ahnentafel übereinstimmt. Der Hund wurde bis zur ausreichenden Muskelschlaffung sediert. Digitale Röntgenbilder werden dem Gutachter Herr Dr. Tellhelm durch Hochladen auf www.myvetsxl.com zugänglich gemacht.

Lagerung für HD-Röntgen:

- Rückenlage mit maximal gestreckten und leicht eingedrehten Hinterbeinen
- Becken nicht vom Tisch angehoben, symmetrisch abgebildet
- Patellae zentral in die Femora (zwischen die Sesambeine) projiziert

TIERARZTPRAXIS KAISEREICHE
Katja Ströder
Eichenstraße 3 | 56305 Puderbach
Tel. 02684/3079 Fax 02684/1363
www.tierarztpraxis-kaisereiche.de

Datum, Unterschrift, Stempel: 26.11.2025 [Signature]

HD-Beurteilung (nur vom Gutachter auszufüllen!)

Röntgenbild als Film / über MyVetsXL

Qualität der Röntgenaufnahme: auswertbar / nicht auswertbar (ggf. Grund:)

Lagerung: ✓ Belichtung: ✓ Kontrast: ✓

	Rechtes Hüftgelenk	Linkes Hüftgelenk
Gesamteindruck		
Beckenpfanne	tief ☒ flach ☐	tief ☒ flach ☐
Kraniale Pfannenkontur	umgreifend ☒ horizontal ☐ abgeflacht ☐	umgreifend ☒ horizontal ☐ abgeflacht ☐
Subchondraler Knochen	gleichmäßig dünn ☒ verdickt ☐	gleichmäßig dünn ☒ verdickt ☐
Gelenkspalt	konzentrisch ☒ divergierend ☐	konzentrisch ☒ divergierend ☐
Sitz des Kopfs in der Pfanne	tief ☒ lose ☐ luxiert ☐	tief ☒ lose ☐ luxiert ☐
Femurkopffzentrum	medial ☐ auf ☒ lateral des Pfannenrandes ☐	medial ☐ auf ☒ lateral des Pfannenrandes ☐
Oberschenkelkopf	rund ☒ abgeflacht ☐ deformiert ☐	rund ☒ abgeflacht ☐ deformiert ☐
Oberschenkelhals	schlank ☒ walzenförmig ☐ mit Auflagerungen ☐	schlank ☒ walzenförmig ☐ mit Auflagerungen ☐
Linie nach Morgan	fehlt ☐ vorhanden ☒	fehlt ☐ vorhanden ☒
Winkel nach Norberg	> 105 ☒ 105 ☐ > 100 ☐ > 90 ☐ > 80 ☐ < 80 ☐	> 105 ☒ 105 ☐ > 100 ☐ > 90 ☐ > 80 ☐ < 80 ☐
HD-Grad	A1 ☐ A2 ☒ B1 ☐ B2 ☐ C1 ☐ C2 ☐ D1 ☐ D2 ☐ E ☐	A1 ☐ A2 ☒ B1 ☐ B2 ☐ C1 ☐ C2 ☐ D1 ☐ D2 ☐ E ☐

Bemerkungen:

Übergangswirbel: Typ 0 ☒ Typ 1 ☐ Typ 2 ☐ Typ 3 ☐ Nr. 4 ☐

Auswertungsdatum: 03.12.2025 Stempel, Unterschrift Gutachter: [Signature]



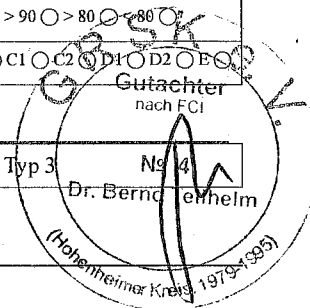

Röntgenuntersuchung auf OCD Osteochondrosis Dissecans

Alliance Cynologie International (ACI e.V.)



Besitzer, Name: Tatjana Wornath

Postadresse: Schulstr. 2, 57614 Borod

E-Mail / Tel.: ELW 281163@gmx.de 0177 300 4216

Der/die Besitzer/in versichert, daß an dem Hund keine die Gelenke betreffenden oder beeinflussenden Operationen vorgenommen wurden. Er versichert, daß die Identität mit der vorgelegten Ahnentafel übereinstimmt. Er ist einverstanden, daß die Röntgenbilder zur Auswertung dem vom Verein bestimmten Gutachter übermittelt werden, das Ergebnis dem Verein mitgeteilt wird und die Bilder und Formulare beim Verein archiviert werden. Er ist einverstanden die Kosten für die Auswertung zu begleichen.

Ort, Datum, Unterschrift: Puderbach, 26.11.25 T. Wornath

Hund

Name: Eyota v. Stamm d. roten

hazelle

Farbe:

liver

Rasse: Flat Coated Retriever

Chipnummer:

276098109041674

Wurfstag: 6.5.2024

Zuchtbuchnummer:

24-104073 12J6V

Geschlecht: Rüde O Hündin ☒

Röntgendatum:

26.11.2025

Der/die Tierarzt/ärztin versichert, daß die Identität des Hundes anhand der Chipnummer überprüft wurde und mit der vorgelegten Ahnentafel übereinstimmt. Der Hund wurde bis zur ausreichenden Muskeler schlaffung sediert. Digitale Röntgenbilder werden dem Gutachter Herr Dr. Tellheim durch Hochladen auf www.myvetsxl.com zugänglich gemacht.

Praxisname und -anschrift Tierarztpraxis Kaisereiche

Stempel **TIERARZTPRAXIS KAISEREICHE**

Ort Eichenh. 3, 56305 Puderbach

Katja Ströder

Datum 26.11.2025

Eichenstraße 3 | 56305 Puderbach

Unterschrift: [Signature]

Tel. 02684/3079 Fax 02684/1363

www.tierarztpraxis-kaisereiche.de

Gelenk	Projektion a/p	Projektion l/l	Auswertbar?	Befund
Schulter links		X	V	Good but
Schulter rechts		X	✓	
Ellbogen links				
Ellbogen rechts				
Hüftgelenk links				
Hüftgelenk rechts				
Knie links				
Knie rechts				
Sprunggelenk links				
Sprunggelenk rechts				
...				
...				

Bemerkungen:

Auswertungsdatum: 03.12.2025

Stempel, Unterschrift Gutachter:





Röntgenuntersuchung auf Ellenbogendysplasie Alliance Cynologie International (ACI e.V.)

Alliance Cynologie
International (ACI) e.V.

Neuer Weg 9
64760 Rothenberg-
Oberzent
Tel: 0173-2560983
www.aciev.de
info@aciev.de

Auftraggeber bzw. Besitzer: Tatjana Wornath

Adresse: Schulstr. 2, 57614 Borod

Der/die **Besitzer/in** versichert, daß an dem Hund keine die Gelenke betreffenden oder beeinflussenden Eingriffe oder Operationen vorgenommen wurden. Er versichert, daß die Identität mit der vorgelegten Ahnentafel übereinstimmt. Er ist einverstanden, daß die Röntgenbilder zur Auswertung dem vom Verein bestimmten Gutachter übermittelt werden, das Ergebnis der Auswertung dem Verein mitgeteilt wird und die Bilder und Formulare beim Verein archiviert werden. Er ist einverstanden, die Kosten für die Auswertung zu begleichen.

Datum, Unterschrift: 26.11.25 T. Wornath

Angaben zum Hund

Name: Eyota v. Stamm Farbe: liver
Rasse: Flat Coated Retriever Chipnummer: 276098109041674
Wurfstag: 6.5.2024 Zuchtbuchnummer: 24-104073 1R26V
Geschlecht: ♀ Röntgendatum: 26.11.2025

Der/die **Tierarzt/Tierärztin** versichert, daß die Identität des Hundes anhand der Chipnummer überprüft wurde und mit der vorgelegten Ahnentafel übereinstimmt. Der Hund wurde bis zur ausreichenden Muskelerelaxation sediert. Digitale Röntgenbilder werden dem Gutachter Herr Dr. Tellhelm durch Hochladen auf www.myvetsxl.com zugänglich gemacht.

Lagerung für ED-Röntgen:

- röntgen Sie ohne Streustrahlenraster
- seitliche Aufnahmen (medio-lateral) in gebeugter Haltung (ca. 70°), ideal sind mehrere Aufnahmen in gestreckter und unterschiedlich gebeugter Haltung (2 Projektionen einmal mit 30° und einmal zwischen 100° und 120°)
- seitliche Aufnahmen: medialer und lateraler Kondylus überlagern sich
- kranio-kaudale Aufnahme: der Hund liegt in Brust-Bauch-Lage auf dem Röntgentisch, die Vorderbeine gestreckt und parallel mit etwa 15° Pronation um die Überlagerung der Trochlea humeri durch die Ulna zu vermeiden!

Datum, Unterschrift, Stempel:

26.11.2025 K. Ströder

TIERARZTPRAXIS KAISEREICHE
Katja Ströder
Eichenstraße 3 | 56305 Puderbach
Tel. 02684/3079 Fax 02684/1363
www.tierarztpraxis-kaisereiche.de

ED-Beurteilung (nur vom Gutachter auszufüllen!)

Röntgenbild als Film / über MyVetsXL

Qualität der Röntgenaufnahmen: auswertbar / nicht auswertbar (ggf. Grund: _____)

Lagerung: ✓ Belichtung: ✓ Kontrast: ✓

	Rechter Ellbogen	Linker Ellbogen
Gesamteindruck		
Stufenbildung	keine ☒ < 2mm ☐ 2-5 mm ☐ > 5mm ☐	keine ☒ < 2mm ☐ 2-5 mm ☐ > 5mm ☐
Arthrosen	keine ☒ minimal ☐ deutlich ☐ stark ☐	keine ☒ minimal ☐ deutlich ☐ stark ☐
Coronoiderkrankung		
FCP		
IPA		
OC-ähnlicher Defekt		
Hinweis auf Coronoiderkrankung		
ED-Grad	0 ☒ Grenzfalle ☐ 1 ☐ 2 ☐ 3 ☐	0 ☒ Grenzfalle ☐ 1 ☐ 2 ☐ 3 ☐

Bemerkungen: _____

Auswertungsdatum: 03.12.2025 Stempel, Unterschrift Gutachter: _____





Untersuchung auf Patella – Luxation

Alliance Cynologie International
(ACI e.V.)
Neuer Weg 9
64757 Rothenberg
Tel.: 0173-2560983
www.aciev.de
info@carev.de

Alliance Cynologie International (ACI e.V.)

Flat Coated Retriever

Rasse

Rüde

Hündin

Eyota vom Stamm der roten Gazelle

Name des Hundes

6.5.2024

Wurftag

24-104073 1R3GV

ZBNr.

Täto Nr.

276098109041674

Chip Nr.

Untersuchungsbefund

			Erstuntersuchung	Nachkontrolle
			Alter 10 – 14 Monate (18 Monate)	Alter 3 Jahre
Grad	A	Patella nicht luxierbar	☒	☐
Grad	B	geringfügige Luxation	☐	☐
Grad	C	mittelgradige Luxation	☐	☐
Grad	D	hochgradige Luxation	☐	☐

Bemerkungen:

Erstuntersuchung:

Puderbach, 26.11.25

Ort / Datum



TIERARZTPRAXIS
KAISEREICHE KATJA
STRÖDER
Eichenstraße 3, 56305 Puderbach
Stempel Tel. 02684 2079 Fax 02684 136
info@tierarztpraxis-kaisereiche.de

Nachkontrolle:

Ort / Datum

Stempel / Unterschrift
des untersuchenden Tierarztes